

ANATOMIA CHIRURGICA

TRUNCORUM ARTERIALIUM

1857

Fasciæ et Fibrosæ

et



NICOL. PIRROFF

Libraria et Typographia Nicol. Pirroff in Bonn



Fasciæ et Fibrosæ

F. SCHLATER

Verlag des Verlegers in Bonn

35

1857

Verlag des Verlegers in Bonn

1857

*30 planches
Celle 1-100*



lat.

Stratum primum. Fossa supraclavicularis. Triangulum Deltoideopectorale. Fasciae.

1860. LEGS
DE
MONSIEUR LENOIR
A LA
SOCIÉTÉ ANATOMIQUE

NOUVEAU
MUSEUM
D'ANATOMIE
1820.



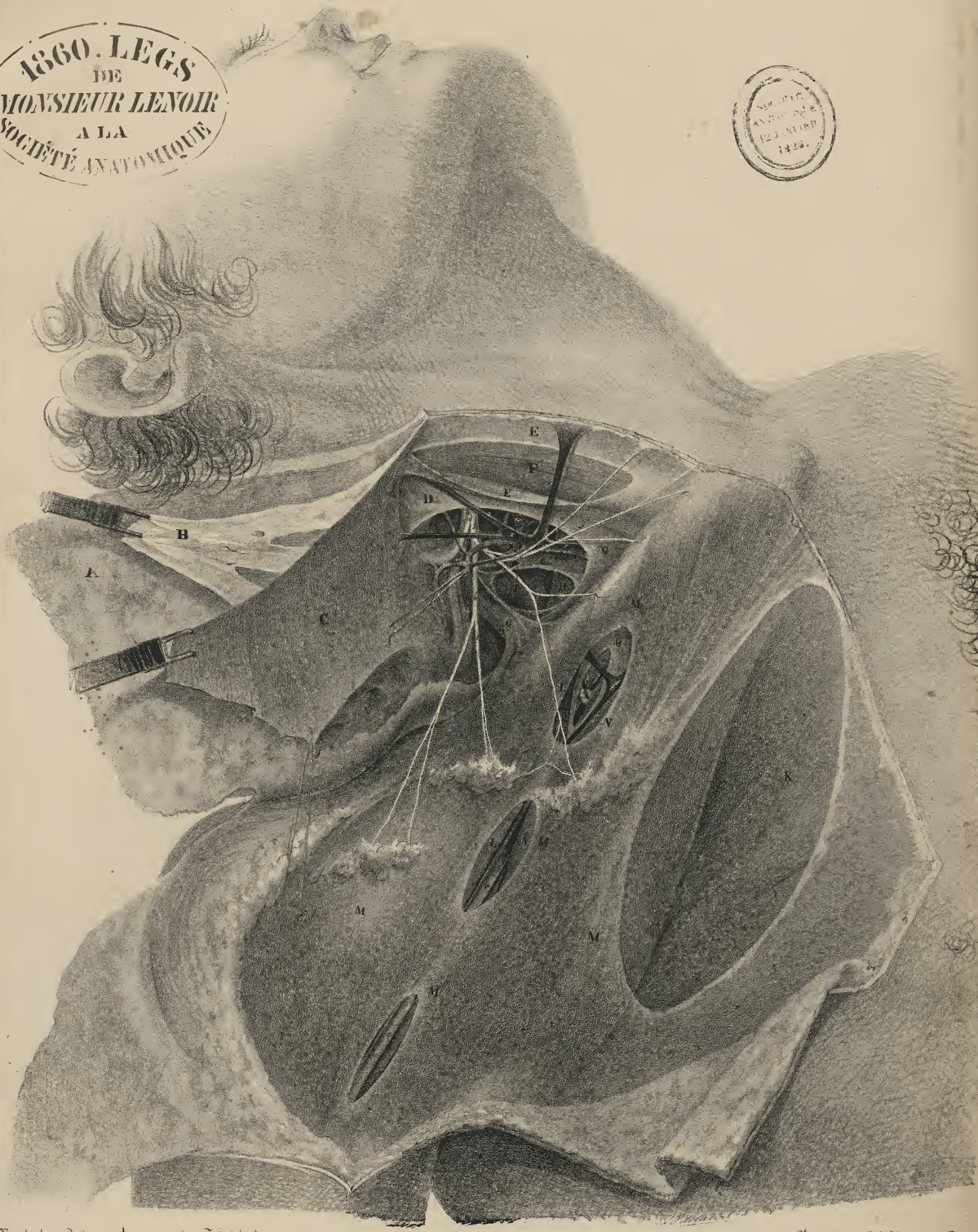

Nach dem Präparat angezogen: F. Delater

Verf. von C. A. Menge in Paris

Tabular.

Stratum securi dura

Vena subclavia in fossa supraclaviculari et in triangulo Deltoido Pectorale



J. Schläger

Nach dem Präparat gezeichnet von J. Schläger

Verlag von C. A. Kluge in Berlin

Stratum tertium. Partio superior cavitalis acillae. Asteria. Leddini.

Nach dem Präparat gez. u. gedr. v. F. Schluter

Verlag von C. A. Kluge in Dorpat

Stratum primum. Arteria brachialis. Fascia brachialis.

Nach dem Präparat, ges. u. gezeichnet von H. Schläger.

Verlag von C. A. Hinge in Dorpat.



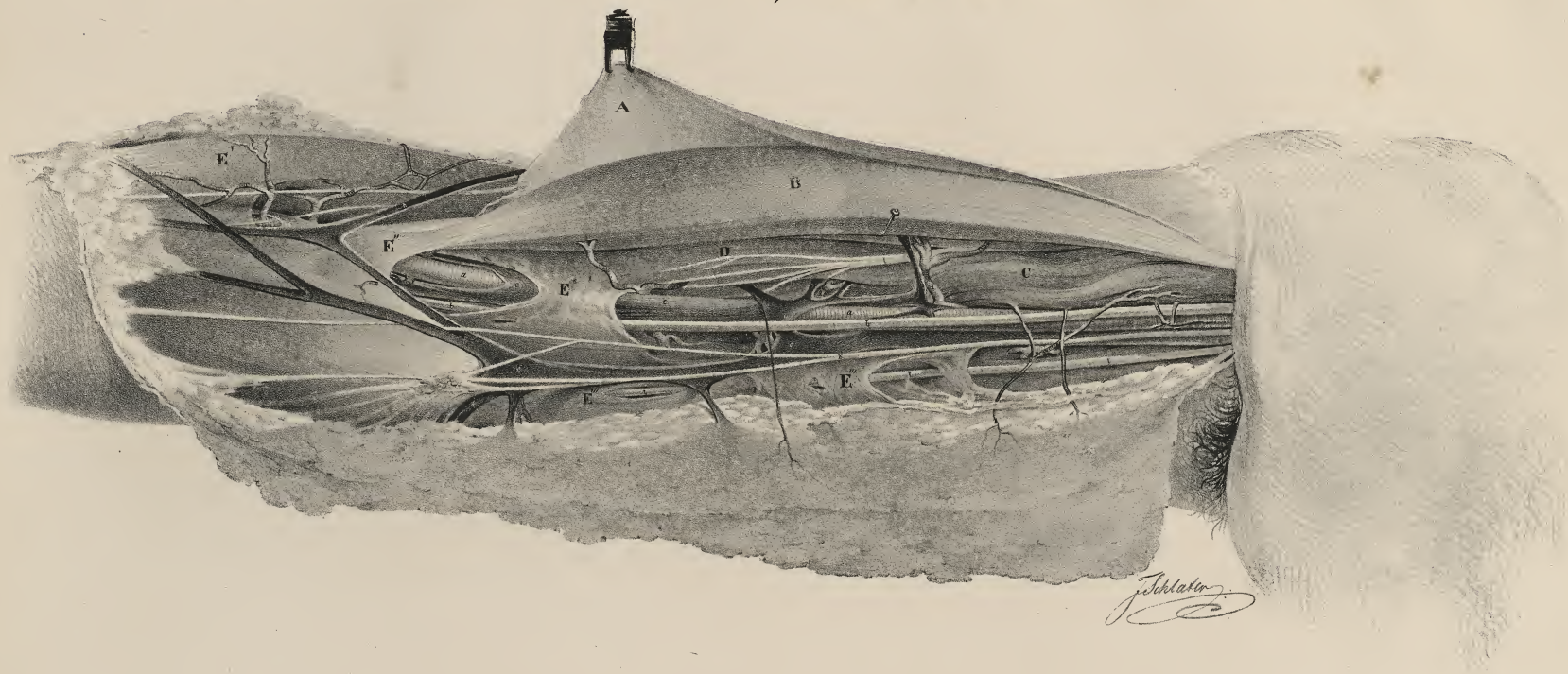

Fascia antibrachialis. Arteriae Radialis et Ulnaris.



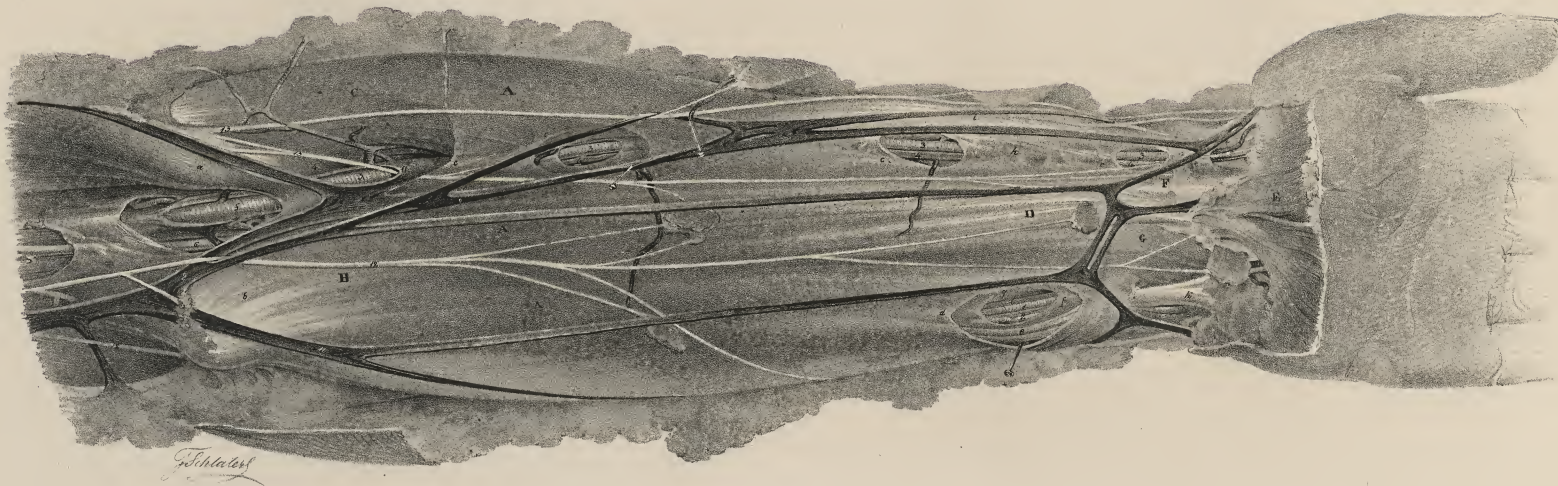

Nach dem Präparat gezeichnet von F. Schläger.

Verlag von C. A. Kluge in Doppel.

Tabula IX

Stratum secundum

Musculus volaris superficialis. Arteriae et Nervi digitales



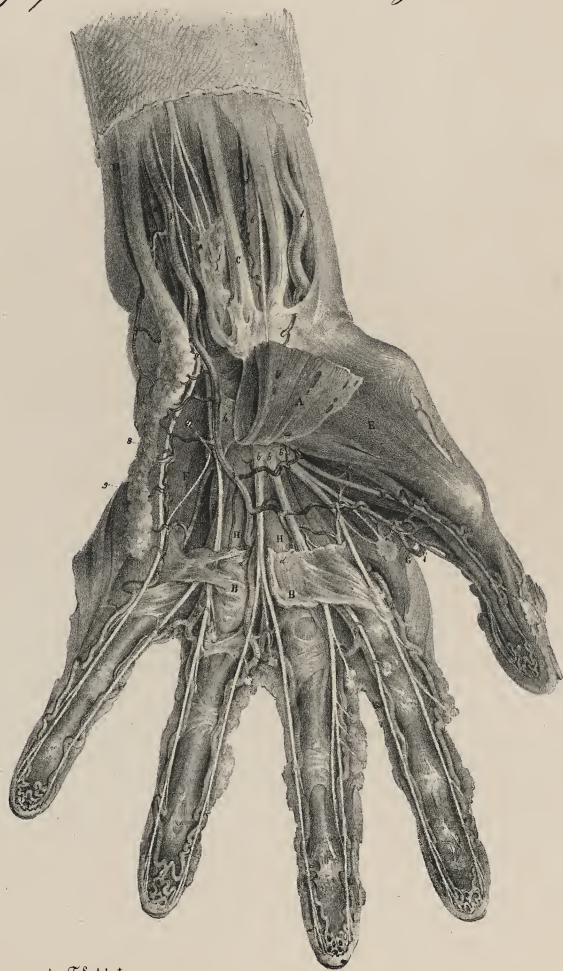

Nach dem Präparat gezeichnet von F. Schläger

Tabula VIII.

Stratum primum

Fascia palmaris. Arteriae Radialis et Ulnaris



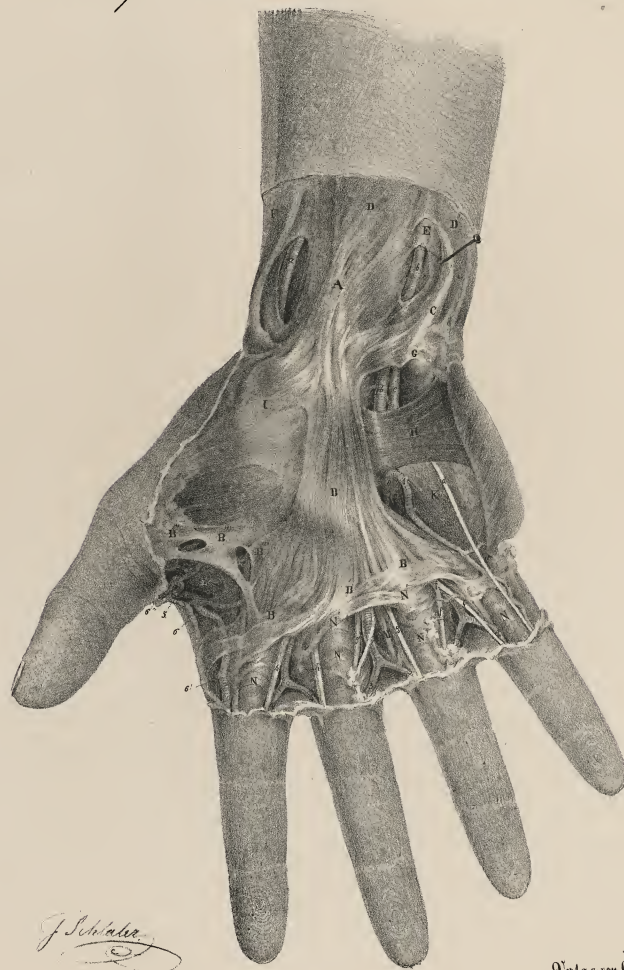

F. Schläger

Verlag von C. A. Neugeb. in Leipzig



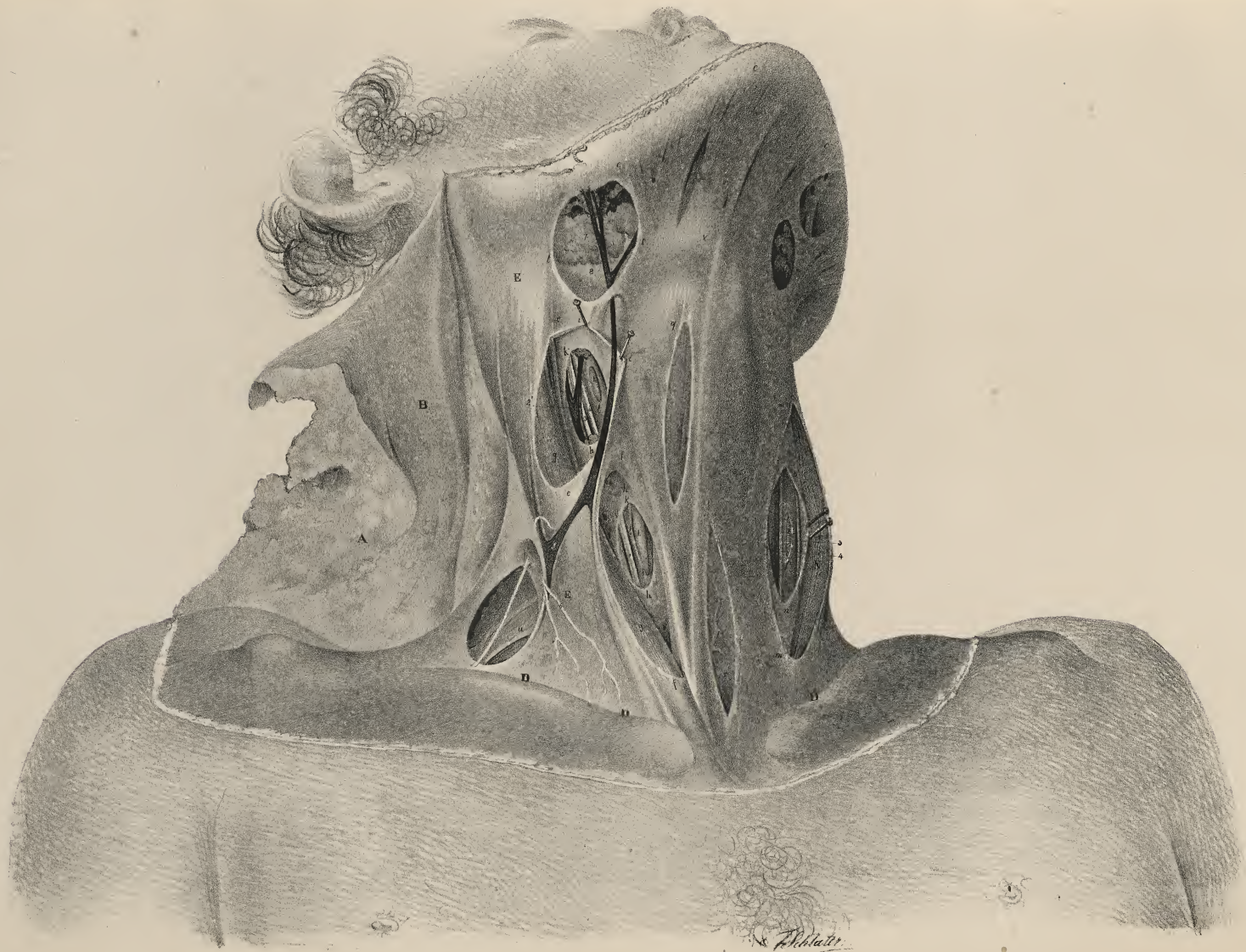

Transitus fasciae Brachialis in fasc. antibrachialem. Venae plicae cubiti. Arteriae Radialis et Ulnaris.



*Arteria Brachialis in plica cubiti. Fascia trapezoides. Origo fasciae antibrachialis.
Arteria Radialis in parte antibrachii superiore et media.*



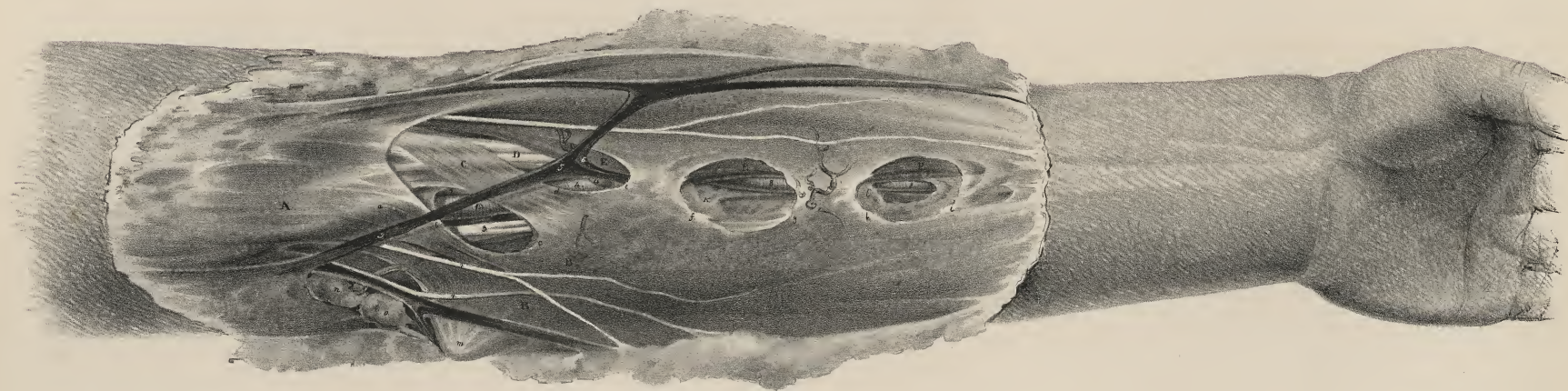

Stratum secundum. Lamina posterior fasciae cervicalis, vagina art. Carotidis. Origo fasciae cervicalis.



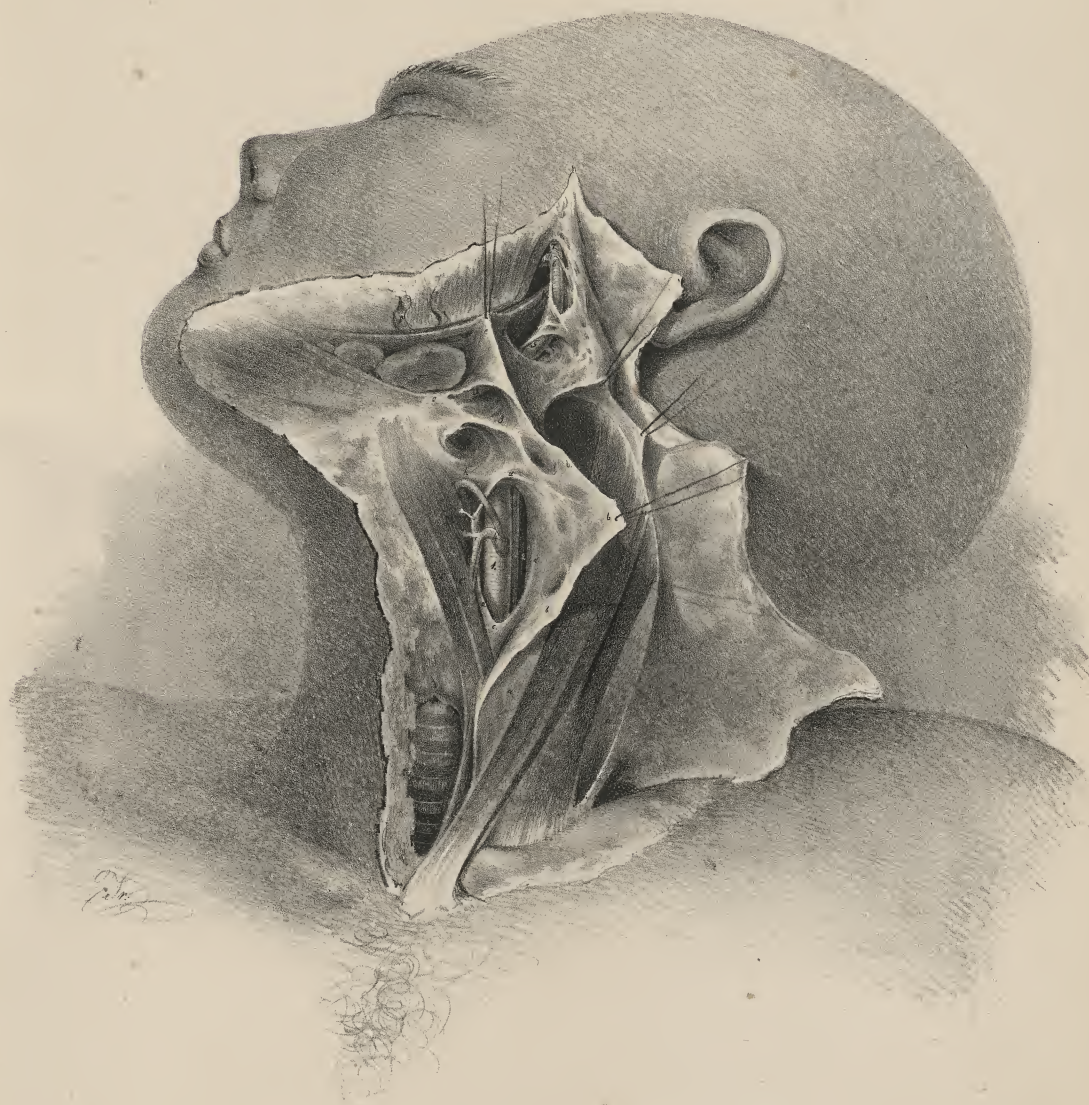

Tab. XIV. *Stratum tertium fossae inframaxillaris (triangulus Omoxyoidius Vesp.)*
Art. Carotis communis. Rami art. Carotidis externae.



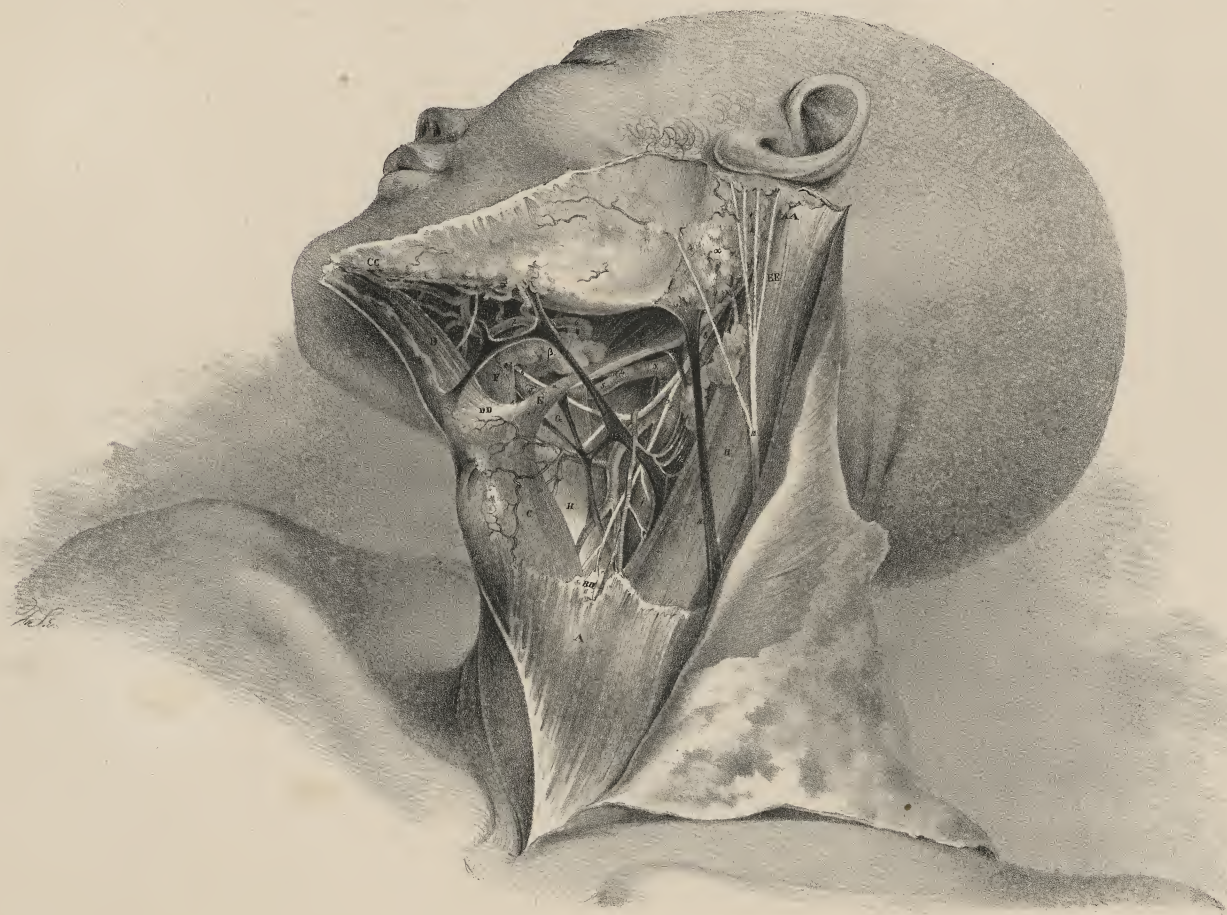

Tab.XV.

*Continuatio fossae inframaxillaris in fossam tempore-
maxillarem. Art. maxillaris interna.*



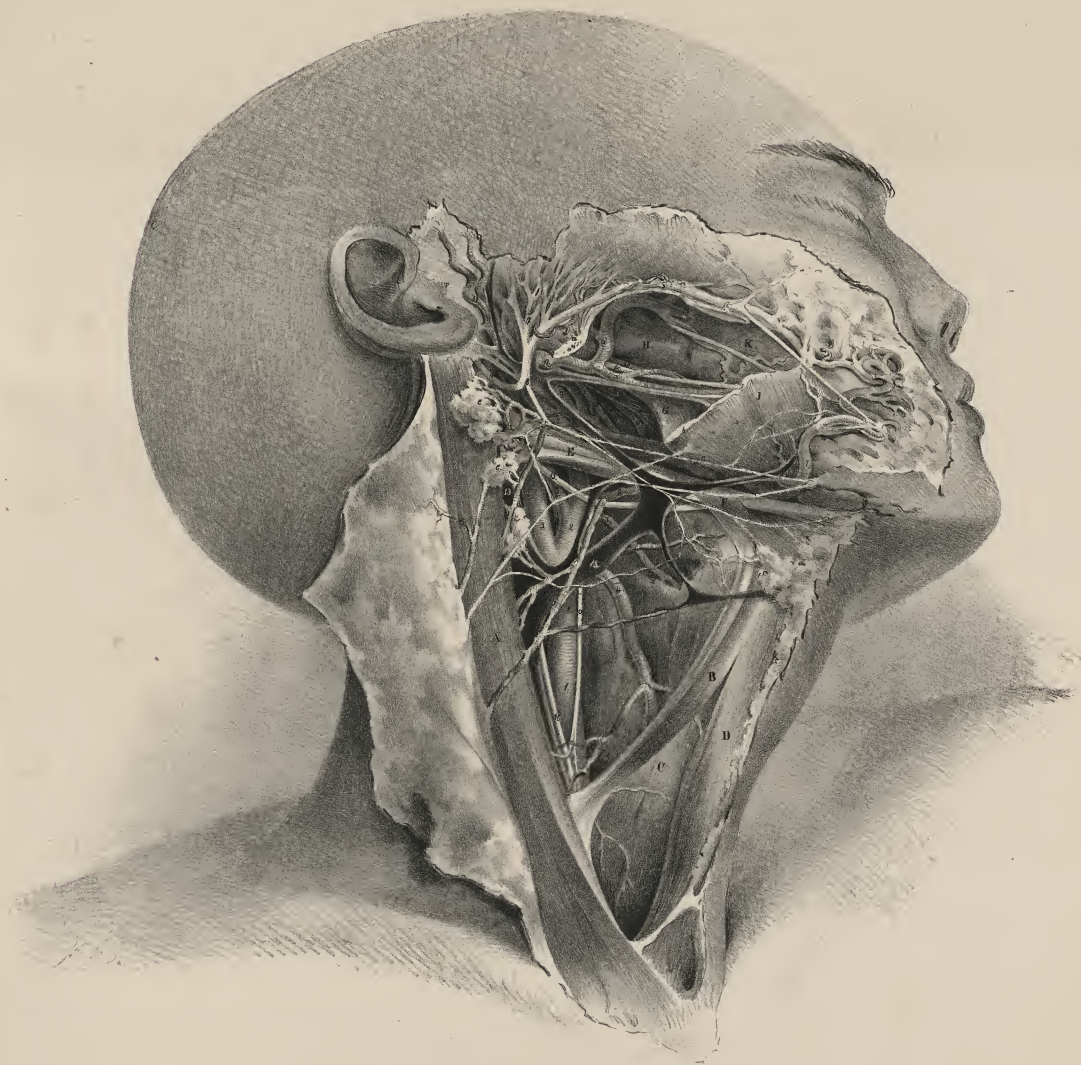

Nach dem Präparat gez. u. gedr. v. F. Schläter



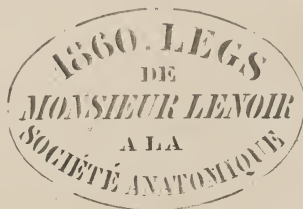

Verlag von C. A. Krieger in Dorpat

Stratum quartum.
Portio superior Spatii temporomaxillaris. Art. Carotis interna.



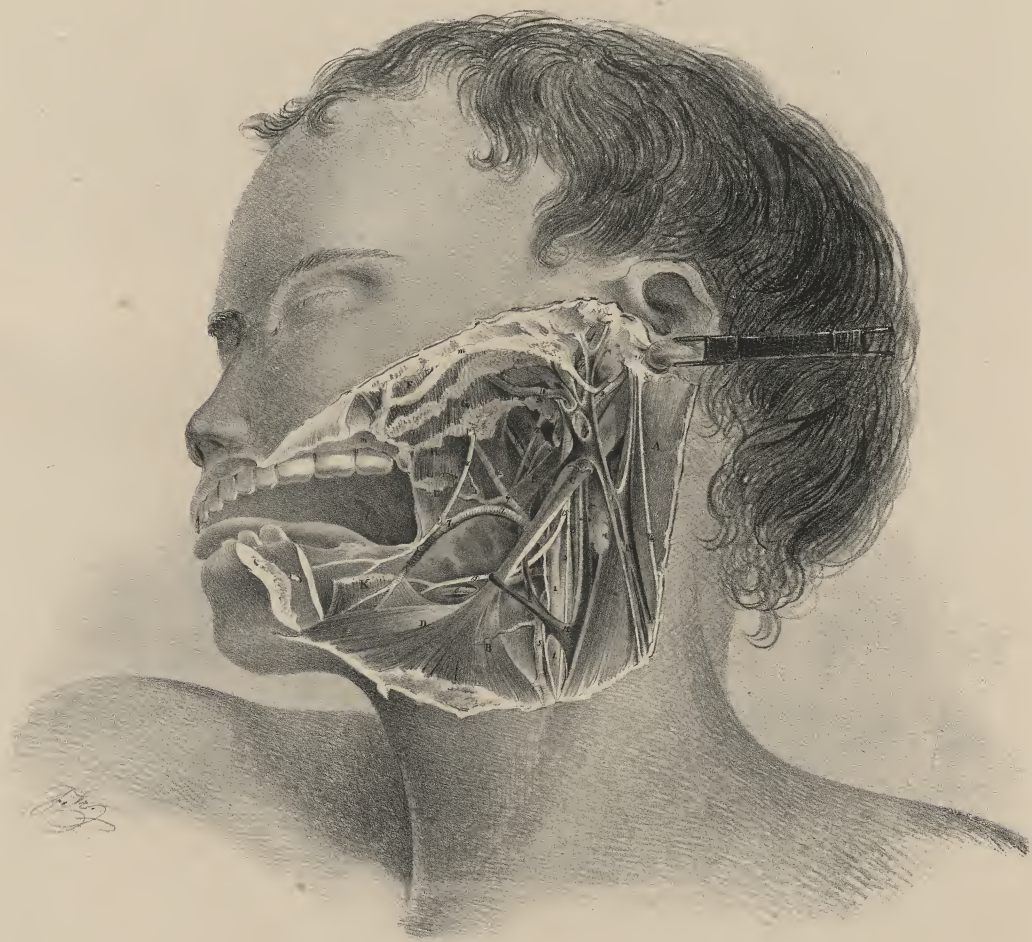

Nach dem Präparat von u. gezeichnet F. Schläger

Verlag von C. A. Kluge in Dorpat.

Art. Carotis sinistra infra musc. Omohyoideum.



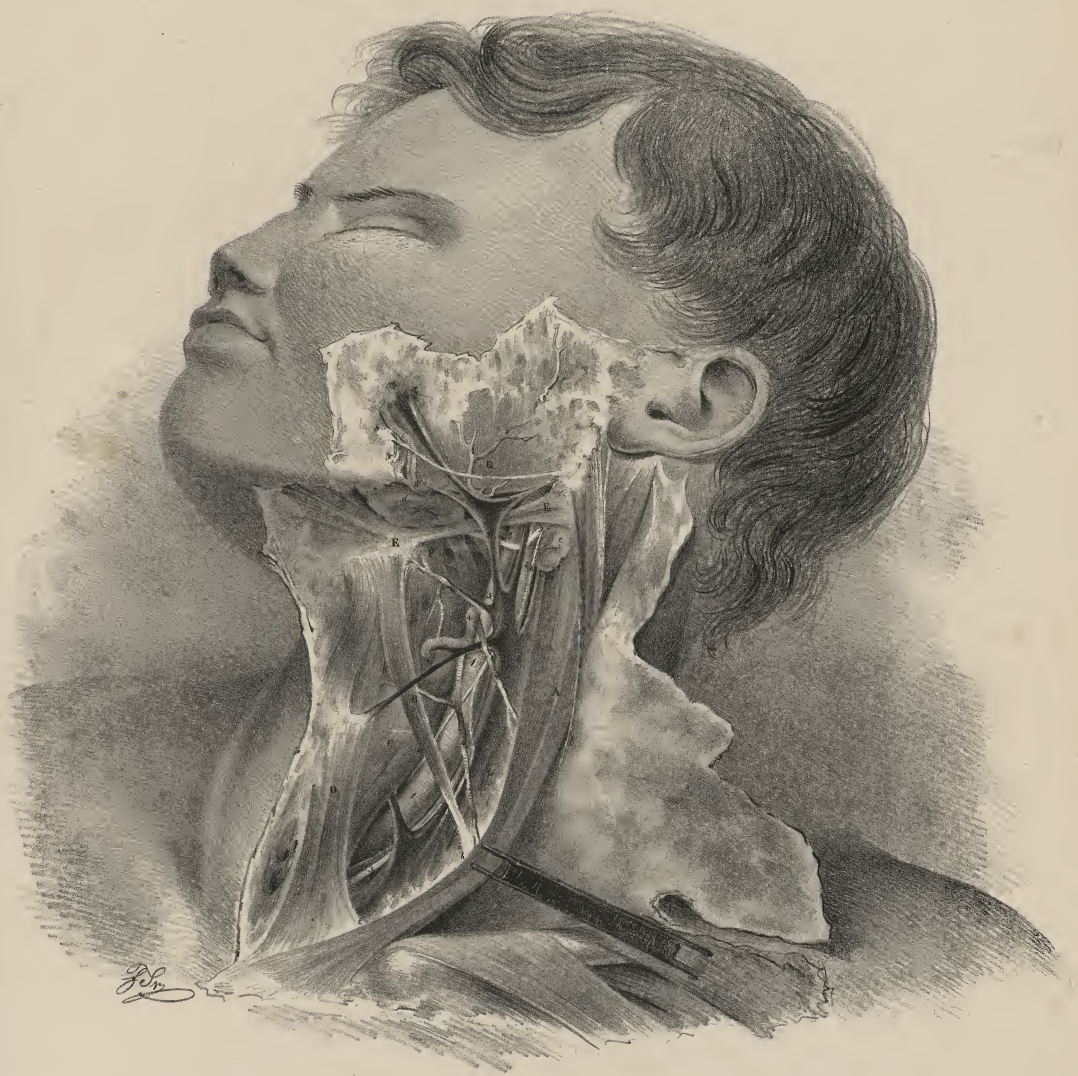

Nach dem Präparat von F. Schläger

Verlag von A. H. Künze in Dorpat.

*Stratum secundum spatii, quod inter utrumque crus muse. Ster-
noclidomastoidei situm est. Lamina posterior s. profunda fasciae
cervicalis.*



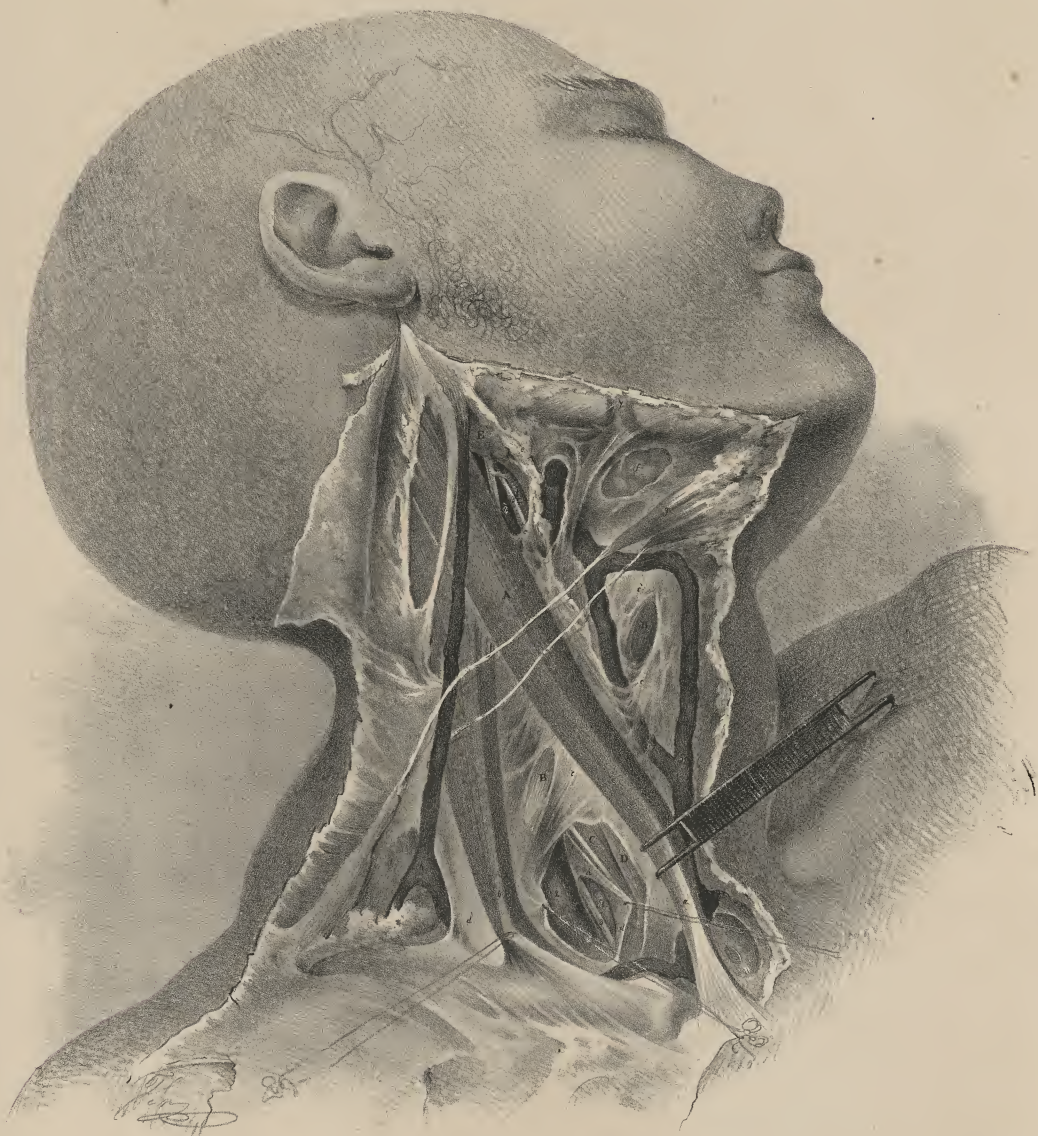

Stratum tertium spatii, quod inter utrumque crus muse. Sternocleidomastoidei situm est. Art. subclavia dextra ejusque rami.



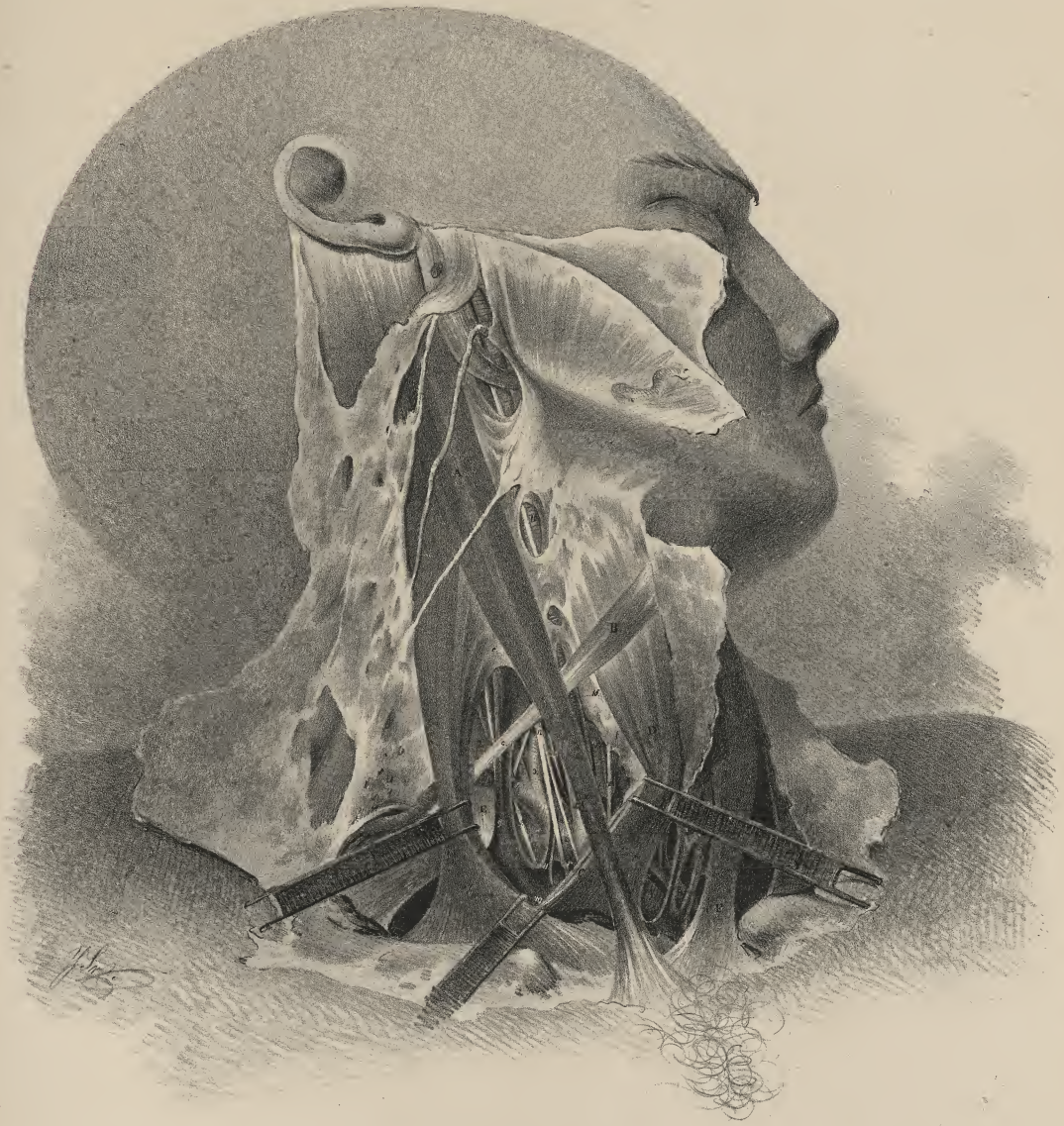

*Spacium tertium spatii inter utrumque crus muse. Sternocleidomastoidei
site. Carotis sinistra. Art. Subclavia. Ductus thoracicus.*





*Bifurcatio arteriae Brachialis. Situs arteriae Ulnaris in superiore anti-
brachii parte*

Fig. 1



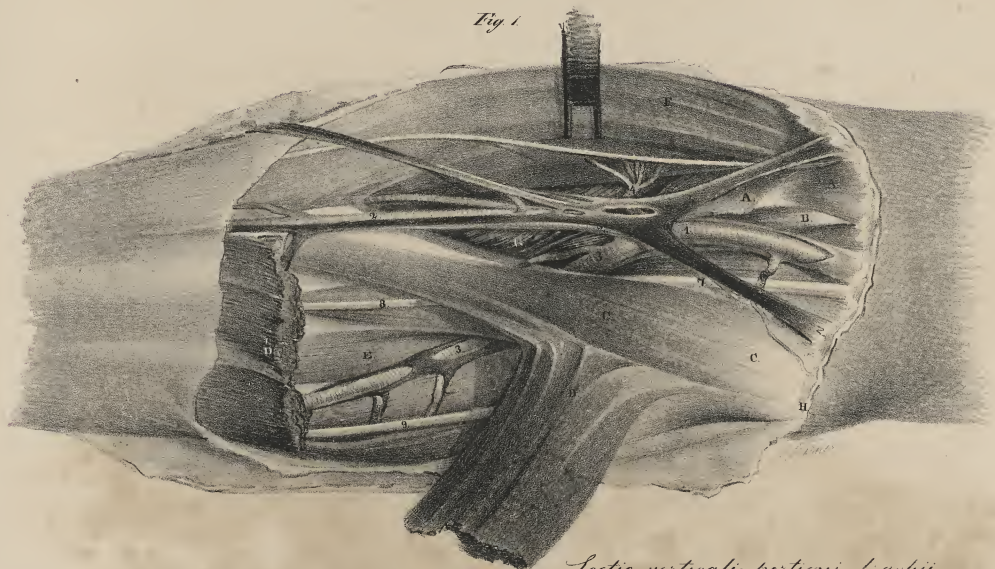

*Sectio antibrachii verticalis. Vaginae
arteriarum Radialis et Ulnaris.*

Fig. 3

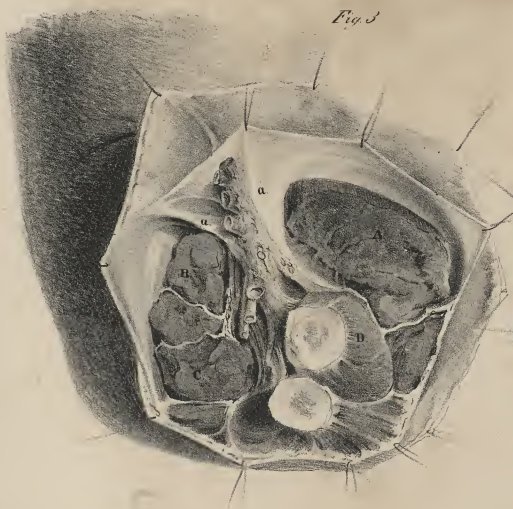

*Sectio verticalis portionis brachii
mediae Vagina arteriae brachialis nec
non venae Basilicae fibrosa.*

Fig. 2

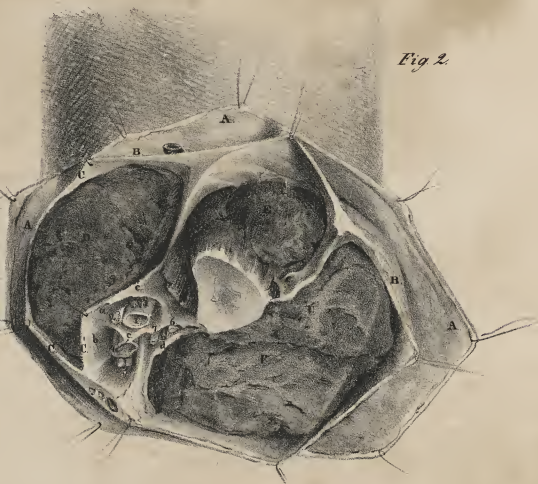

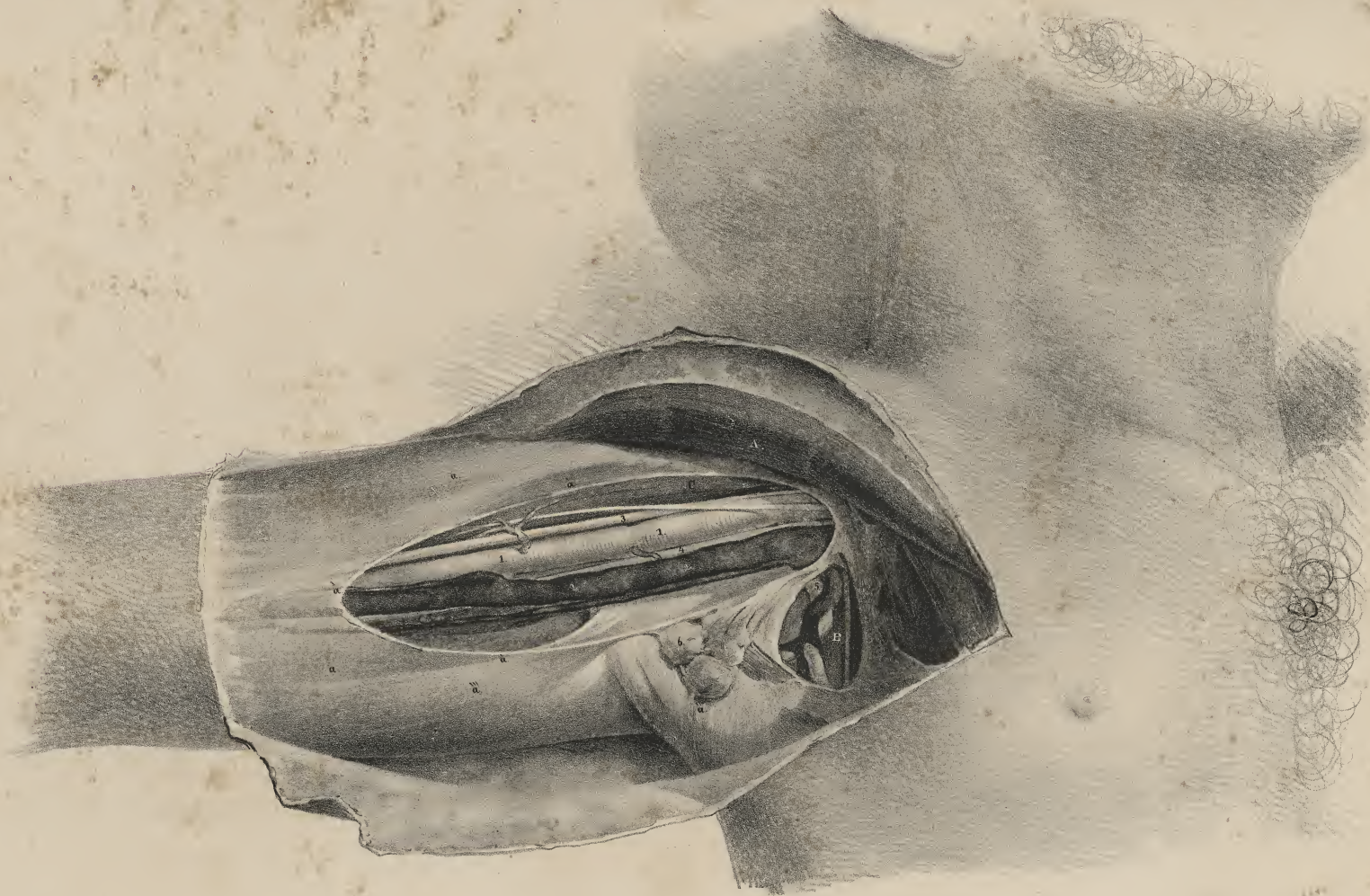

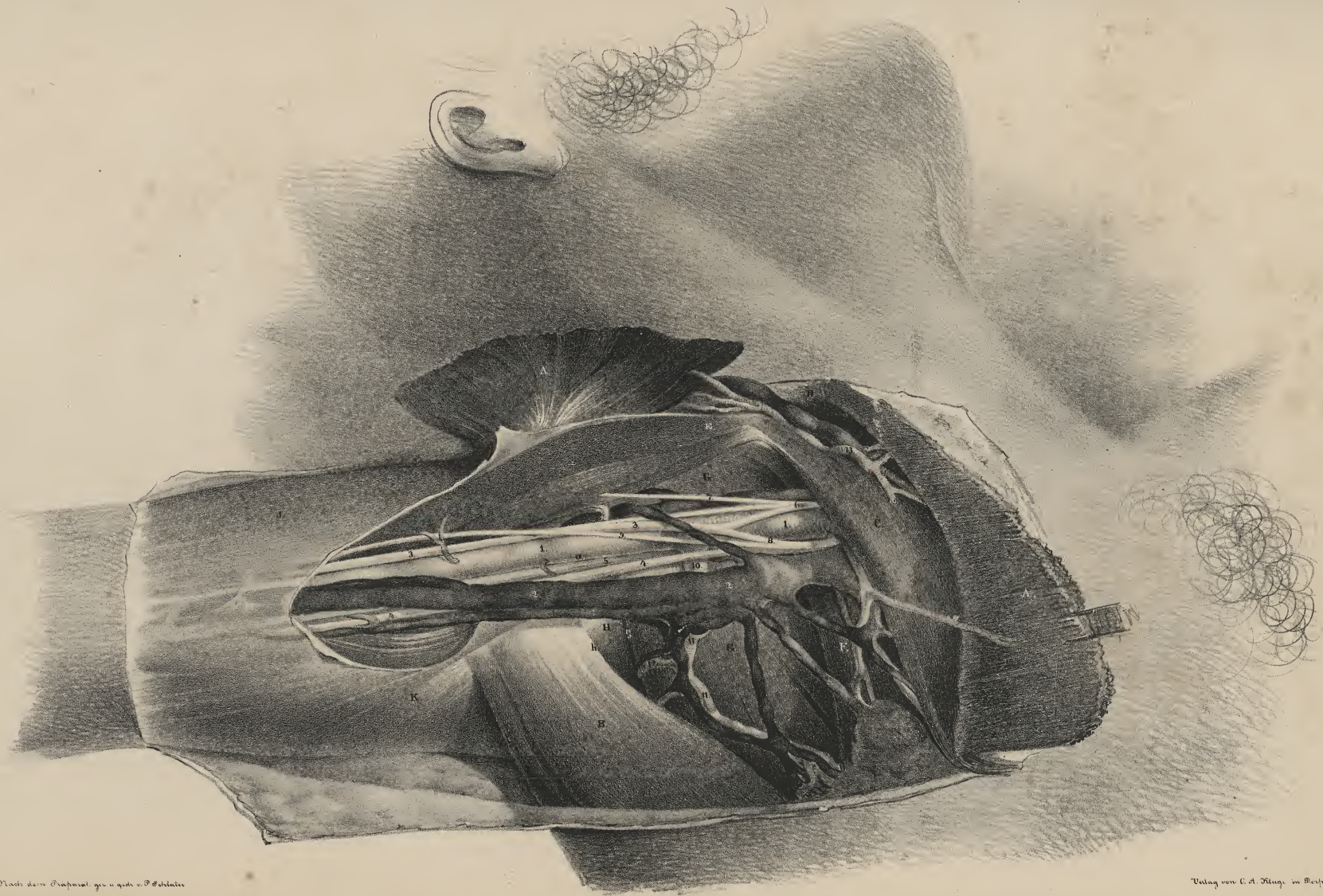

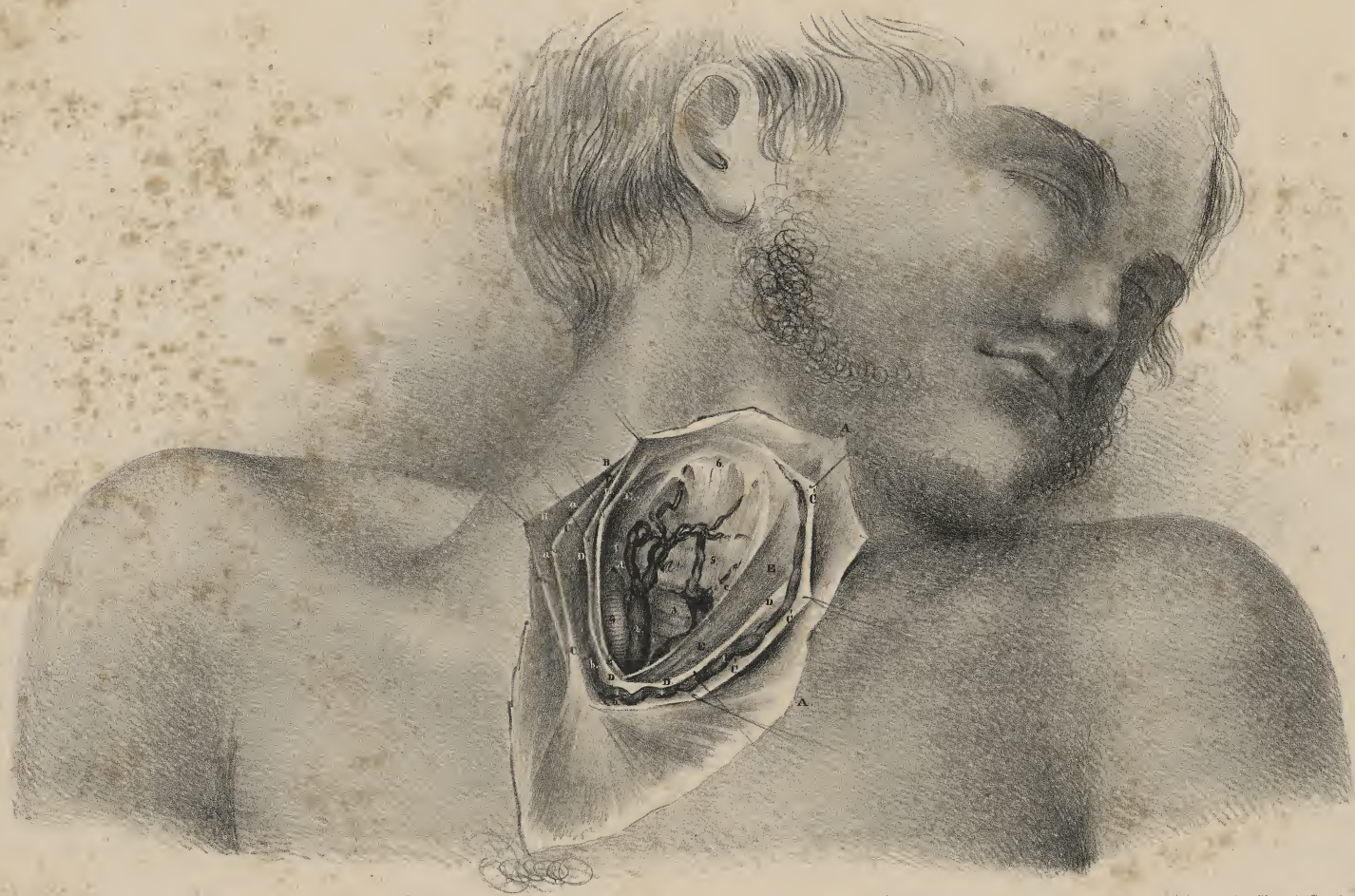

Sectio venticulis fossae suprasternalis.







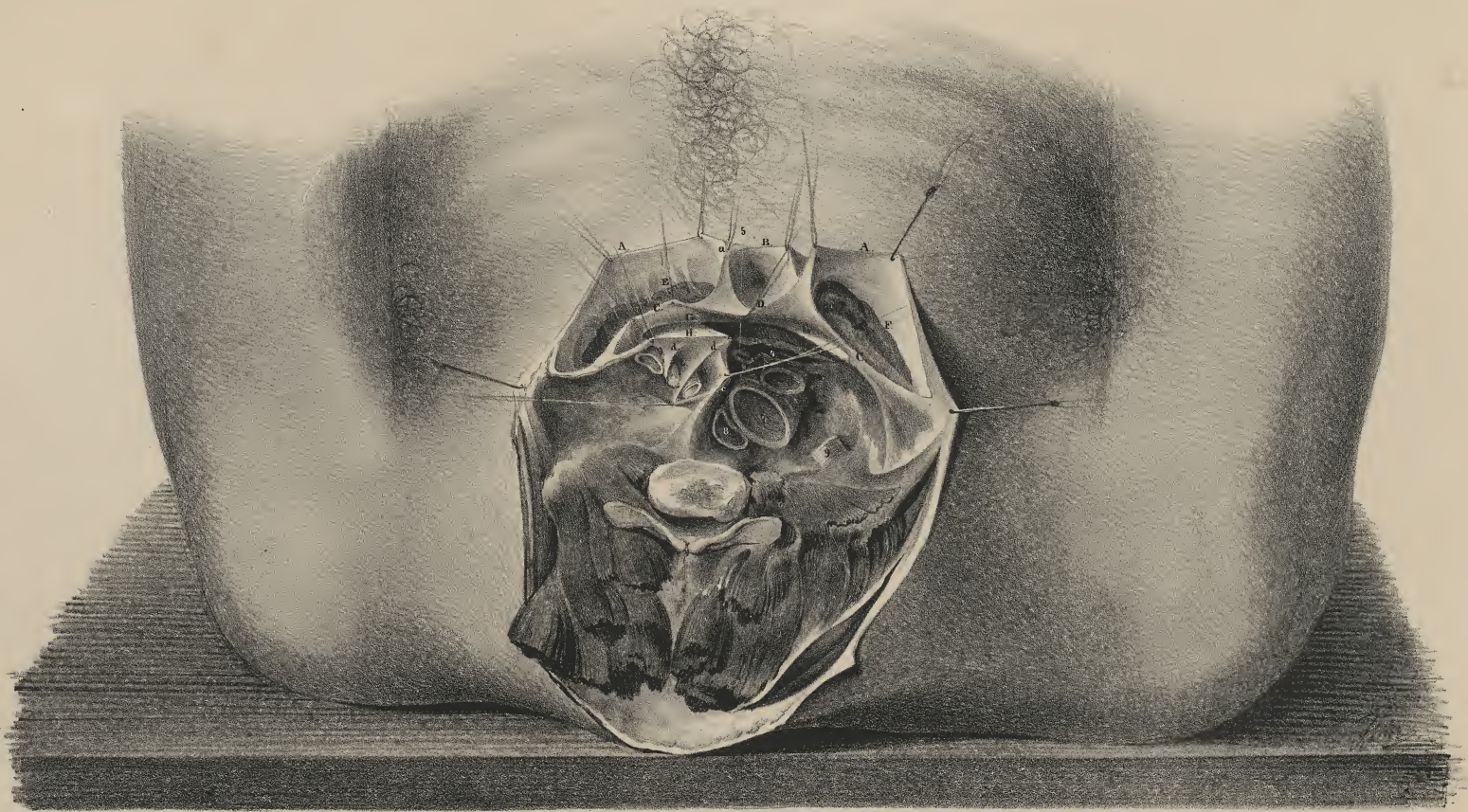

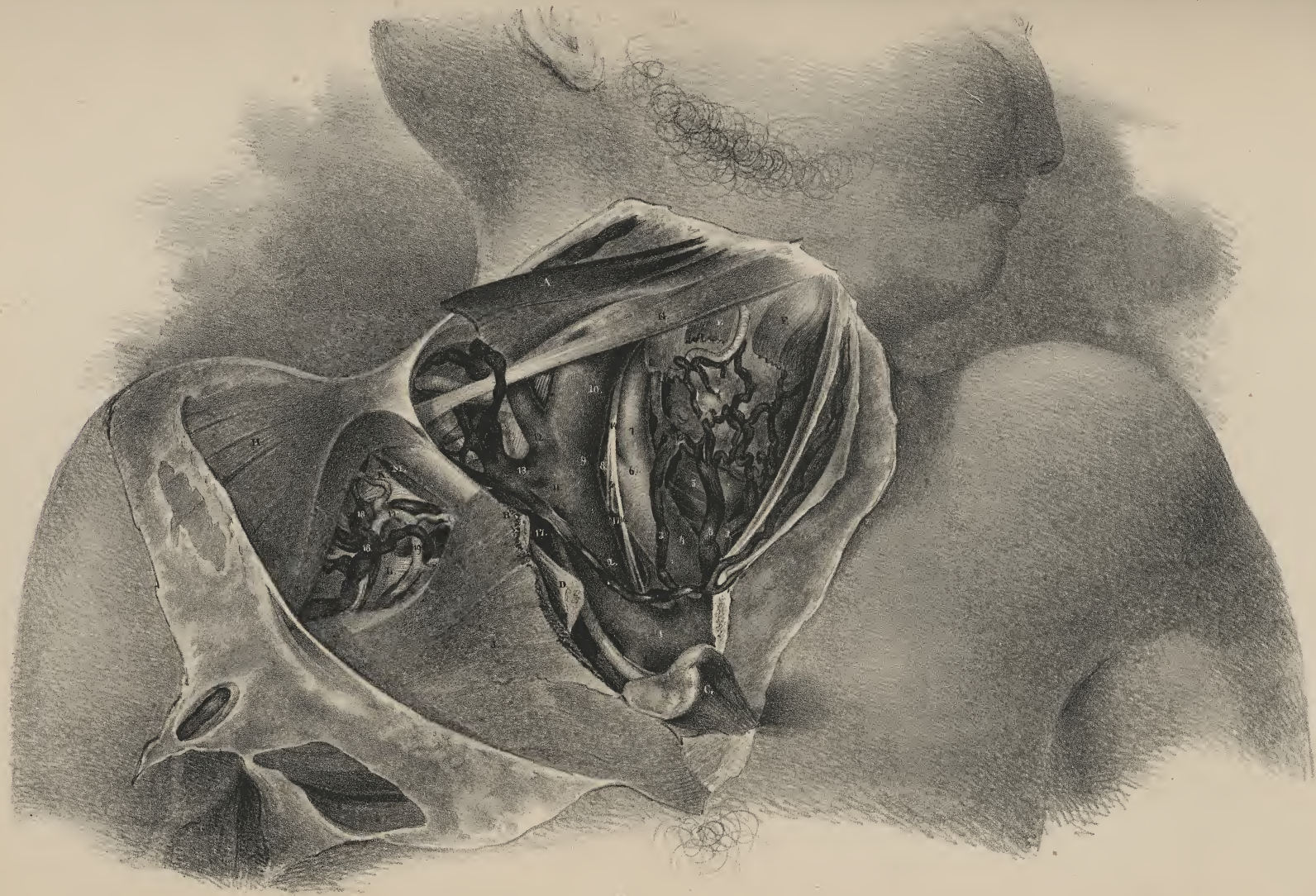

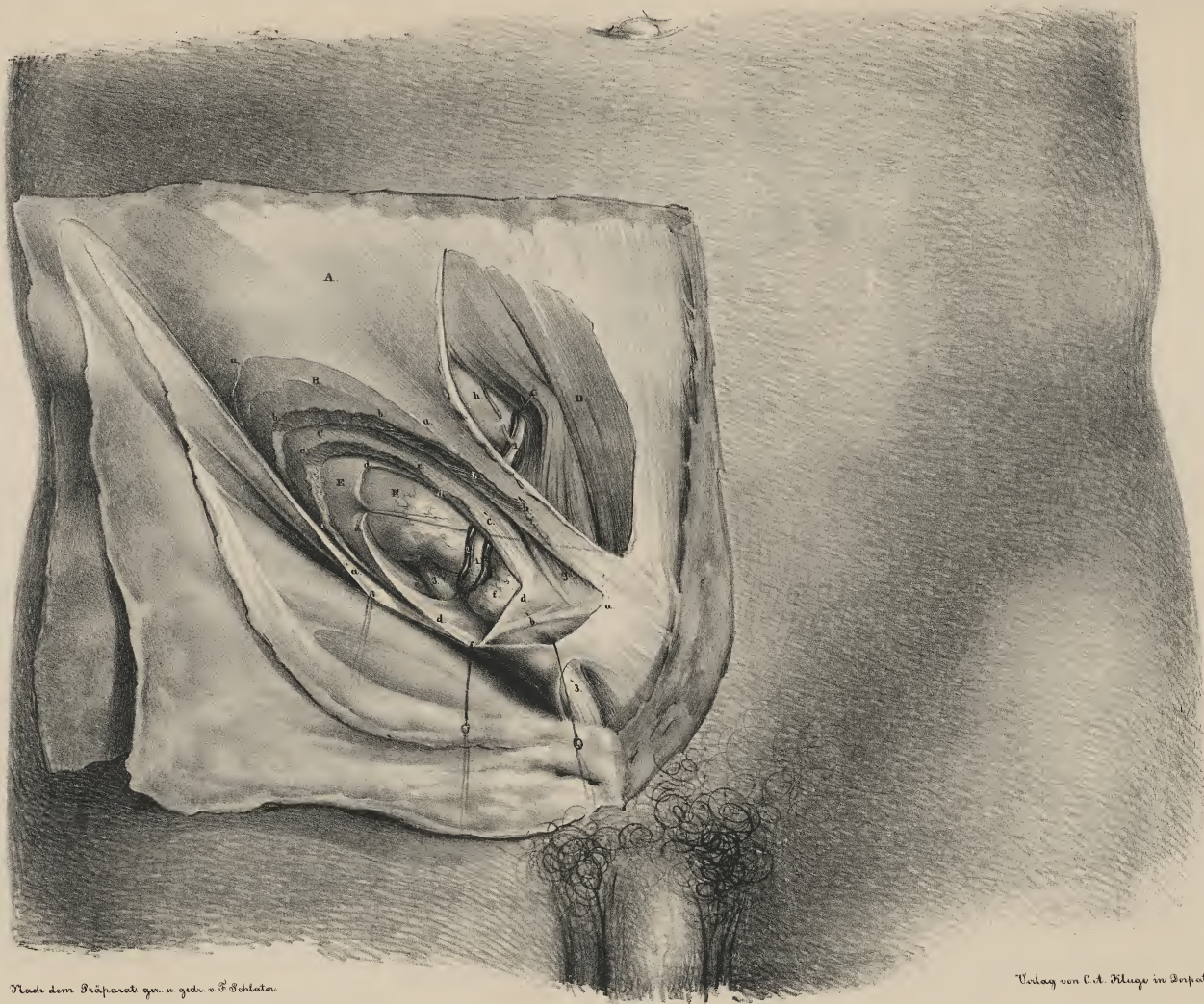

Nach dem Präparat von u. gezeichnet F. Schläger

Verlag von C. A. Neuge in Leipzig

Taf. XXX.

*Strata supra ligamentum Pouperti ad denudandam art. Niacam externam
dissecta*

1860. LEGS
DE
MONSIEUR LENOIR
A LA
SOCIÉTÉ ANATOMIQUE



Nach dem Präparat von u. gezeichnet F. Schuler.

Verlag von C. A. Krüge in Leipzig.

